

ヘリ出動ケース9

平成25年5月31日

滋賀医科大学医学部附属病院  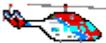 ⇒ 生田病院

75歳男性

傷病の状況：平成25年4月自転車走行中の交通事故による多発外傷（外傷性くも膜下出血・急性硬膜下血腫・肺挫傷・多発肋骨骨折等）。開頭手術後状態、気管切開術後。陸路での搬送による身体的負担・容態急変の可能性を考慮し、ヘリ搬送が適当と判断した。

		ヘリ要請	
		日野ヘリポート離陸	
		ヘリ(生田病院) 医師ピックアップ	14:00
		滋賀医大病院到着	14:08
		滋賀医大病院離陸	14:14
		医療機関ヘリ到着	14:20

搬送患者の転帰：平成25年6月1日現在生田病院入院中